

# ORGANIZACIÓN ESTRUCTURAL del

ESÓFAGO ABDOMINAL  
ESTÓMAGO  
INTESTINO

-capas del tubo gastrointestinal-

EL TUBO DIGESTIVO SE ESTRUCTURA EN CAPAS CONCÉNTRICAS

José Manuel Huertas Suárez



HAY ÓRGANOS QUE TIENEN UNA **CAPA SEROSA** COMPUESTA POR **TEJIDO EPITELIAL** Y **TEJIDO CONJUNTIVO**; MIENTRAS QUE, OTROS ÓRGANOS TIENEN UNA **CAPA ADVENTICIA** FORMADA SOLO POR **TEJIDO CONJUNTIVO**



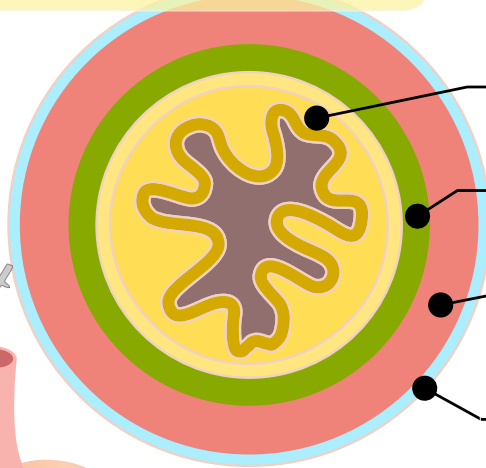

|                                 |                                                                                                                                              |
|---------------------------------|----------------------------------------------------------------------------------------------------------------------------------------------|
| <b>CAPA MUCOSA</b>              | <ul style="list-style-type: none"><li>1 Epitelio</li><li>2 Lámina propia</li><li>3 Músculo submucoso</li></ul>                               |
| <b>CAPA SUBMUCOSA</b>           | 4 Plexo submucoso o de Meissner                                                                                                              |
| <b>CAPA MUSCULAR</b>            | <ul style="list-style-type: none"><li>5 Músculo circular</li><li>6 Plexo mientérico o de Auerbaerch</li><li>7 Músculo longitudinal</li></ul> |
| <b>CAPA SEROSA o ADVENTICIA</b> | <ul style="list-style-type: none"><li>8 Tejido conjuntivo</li><li>9 Tejido epitelial</li></ul>                                               |



**Capa submucosa:**

4 **Plexo\*** submucoso (plexo de Meissner)

CONDUCTO DE LA GLÁNDULA

TEJIDO LINFÁTICO

**Capa mucosa:**

- 1 Epitelio
- 2 Lámina propia
- 3 Músculo submucoso



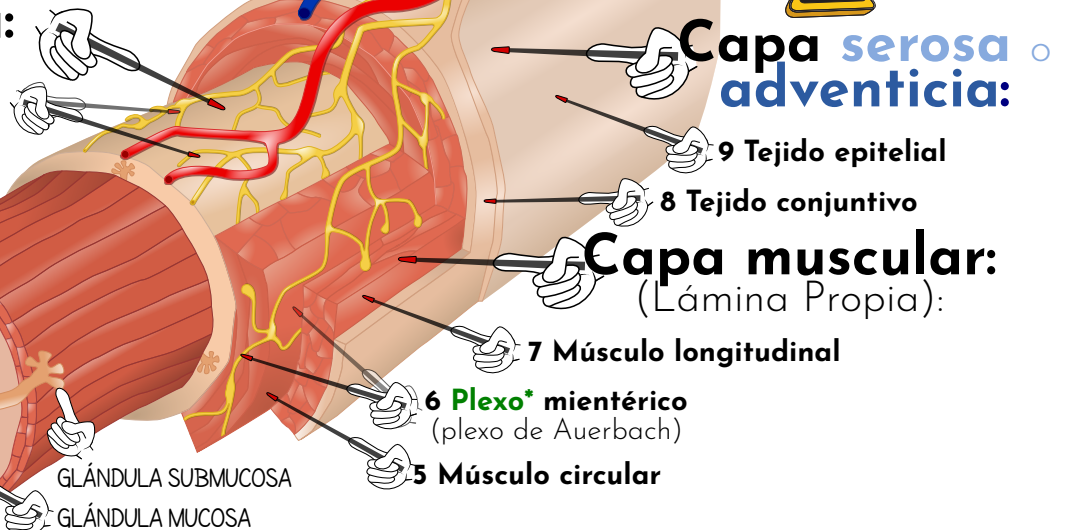

**Capa serosa o adventicia:**

9 Tejido epitelial

8 Tejido conjuntivo

**Capa muscular:**  
(Lámina Propia):

7 Músculo longitudinal

6 **Plexo\*** mientérico (plexo de Auerbach)

5 Músculo circular

\* **Plexo** es una red de nervios que se entrecruzan entre sí